Lupta unui sufleteț curajos: Povestea lui Raul, un băiețel de trei ani din județul Constanța, care are nevoie **URGENTĂ** de ajutor

1 iulie 2025 7:54



Alexandra, mama lui Raul, un băiețel de numai trei ani, face un apel DISPERAT la toți cei ce îi pot întinde o mână de ajutor. Copilașul a fost diagnosticat cu o formațiune tumorală limfatică, iar costurile pentru a-l face din nou bine sunt uriașe pentru posibilitățile materiale ale părinților lui.

„Totul a început pe 31 mai, când, în timp ce îl îmbrăcam pe Raul, am observat o umflătură la axila stângă”, povestește mama lui Raul.

„Erau ganglioni inflamați, iar de atunci a început coșmarul.

Am petrecut ore în șir prin camerele de gardă ale spitalului mare din Constanța, unde ne-am și internat. Însă, din cauza tratamentului lipsit de profesionalism al cadrelor medicale, am decis să ne externăm pe semnătură.

Am ales apoi o clinică holistică, unde am primit un diagnostic diferit, însă ecografia de părți moi a ridicat semne de întrebare și am decis să mergem mai departe – către București. Acolo, am fost internați la Spitalul Grigore Alexandrescu. După câteva zile și o altă ecografie, s-a luat decizia să i se facă o incizie la axilă, în speranța că febra constantă era provocată de o infecție. Din păcate, în urma intervenției au fost extrași mai mulți ganglioni care au fost trimiși la biopsie. A venit și diagnosticul de care nu ne-am fi imaginat vreodată că ne vom lovi: formațiune tumorală limfatică, cu recomandare de transfer urgent la Fundeni și începerea chimioterapiei.

A fost un șoc devastator. Lumea mea s-a prăbușit. Eram singură cu Raul, de șase zile internați într-un mediu copleșitor, printre plânsete de copii, panică, teamă și multă durere.

Pentru a stabili tipul exact de cancer, era nevoie de analiza imunohistochimică, dar la Fundeni ar fi durat două săptămâni. Am reușit să o trimitem la o clinică privată, însă încă așteptăm rezultatul.

Cu ajutorul unor oameni minunați care ne-au fost aproape, am găsit o rază de speranță și o cale de ieșire din acel loc. Am făcut toate demersurile necesare: procuri speciale pentru ieșirea din țară, pașaport de urgență și am obținut o programare rapidă la spitalul Acibadem din Istanbul.

Ajunși aici, am fost internați imediat. Medicii și asistentele s-au mobilizat exemplar. Au început tratamentul pentru febra persistentă și au inițiat rapid toate investigațiile necesare pentru stabilirea unui diagnostic clar. Am adus și biopsia efectuată în România, iar acum așteptăm, cu sufletul la gură,

rezultatele: analize de sânge, urocultură, salivă, ecografii abdominale și testiculare, raze pulmonare, EKG și urmează un RMN total.

Costurile sunt uriașe. Inițial nici nu ne-am imaginat că vom fi internați, dar medicul a considerat că este esențial pentru starea lui Raul. Așa am ales să rămânem aici și să ne deschidem către cei care pot și vor să ne fie alături. Nu ne putem susține singuri aceste cheltuieli, nici măcar pe cele actuale pentru investigații și spitalizare. Iar dacă se confirmă diagnosticul oncologic, tratamentul poate ajunge la zeci de mii de euro.

Mai mult decât atât, un copil bolnav este extrem de vulnerabil – nu putem risca să-l plimbăm prin aeroporturi în această stare. Există șansa reală să fie nevoie să rămânem în Turcia pentru tratament.

Până luni nu vom ști exact ce ne rezervă viitorul, dar trebuie să fim pregătiți pentru orice scenariu. Orice sprijin contează enorm acum, pentru ca Raul să aibă șansa la viață, la sănătate, la copilărie”, declarația mamei lui, Alexandra Beca.

Cei care doresc să îl ajute pe Raul o pot face în conturile deschise pe numele mamei, Alexandra Beca:

IBAN ING: R025INGB0000999913187902

IBAN Revolut: R051REV00000109385647341

Link Revolut: revolut.me/zeja0azki

Pentru persoane juridice (sponsorizări și redirectionare impozit)





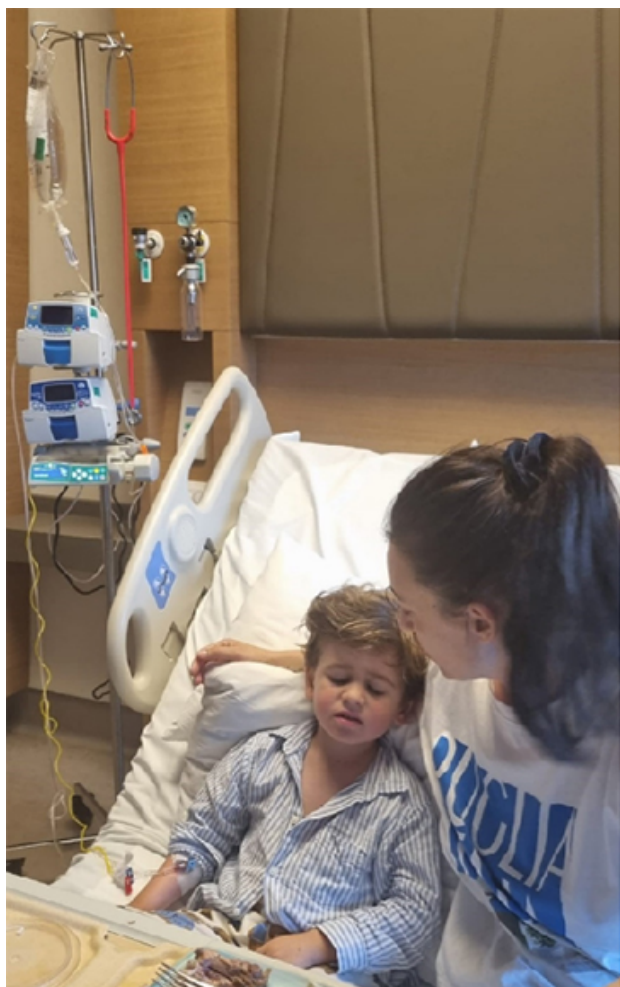

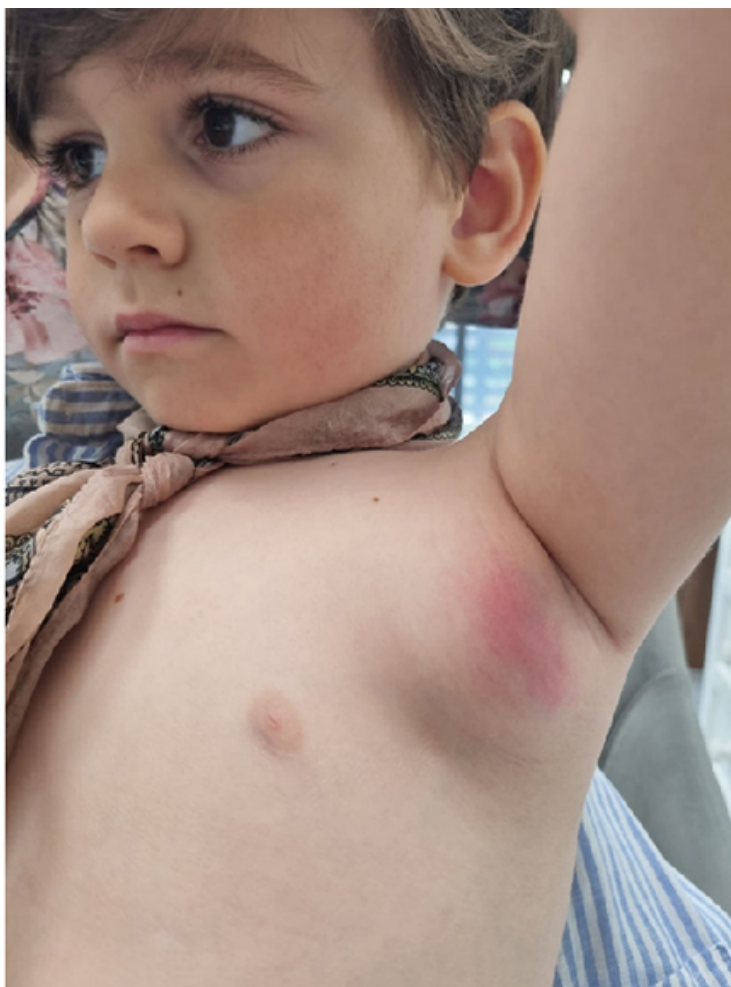

Spitalul Clinic de Urgență pentru Copii "Grigore Alexandrescu"

Bd. Iancu de Hunedoara nr. 30-32, sector 1, București

Centrala telefonică: (021) 316.93.66

Directia spitalului: tel.: (021) 316.93.72, fax: (021) 312.79.38

www.spitalulgrigorealexandrescu.ro secretariat@spitalulgrigorealexandrescu.ro

BILET DE IESIRE DIN SPITAL

Data eliberării:	25/06/2025	Sectie / Compartiment:	CHIRURGIE I Dr. Moga Andreea Medic Primar Clinic de Pediatrie Cod F28056	FO 9298	Urgenta DA
Perioada internării:	18/06/2025 04:05 - 26/06/2025 05:00	Medic:	Dr. DR. MOGA ANDREEA		

NUME: NEACSU	PRENUME: RAUL
DIAGNOSTIC PRINCIPAL (DRG Cod 1): D47.9 Tumora cu evolutie imprezibila sau comportament necunoscut a tesuturilor limfoid, hematopoietic si inrudite, nespecificata	DIAGNOSTIC PRINCIPAL (DRG Cod 2): -
VARSTA: 3 ANI SI 9 LUNI	CNP: 5210906134177
CASA ASIGURARE: CJAS CONSTANTA	CATEGORIA DE ASIGURAT: copil<18 ani
NUMAR DE ASIGURAT: -	ADRESA: Jud. CONSTANTA Loc. CONSTANTA Str.D 23 NAVODARI NR 6
TELEFON: 0738432117	LOC DE MUNCA \ OCUPATIA: fara ocupatie
STAREA LA EXTERNARE: ameliorat	
DIAGNOSTICE SECUNDARE (DRG):	DIAGNOSTIC FORMULARE LIBERA:
A68.9 Febra recurenta, nespecificata	TUMORA A TESUTULUI LIMFOID, CU EVOLUTIE IMPREZIBILA

EPICRIZA

Pacient de sex masculin in varsta de 3 ani si 9 luni se prezinta cu formatiune axilara stanga, tumefiata, aderenta de planurile inconjuratoare, tegument supraincalt eritematos, adenopatii inghinale bilaterale, leziune cutanata eritematoasa la nivelul peretelui toracic postero-inferior stang, ambele in progresie de aproximativ o luna si episoade recurente febrile si se decide internarea in vederea investigatiilor si a tratamentului de specialitate.

Starea la internare: stare generala satisfacatoare, afebril la momentul examinarii, nu varsa, echilibrat cardio-respirator; abdomen normal conformat, mobil cu respiratia, depresibil, nedureros; tranzit intestinal prezent; diureza prezenta; examen local: tumefactie axilara stanga de aproximativ 6-7 cm cu semne de inflamatie locala, fara secretii patologice; adenopatii inghinale bilaterale de aproximativ 1-2 cm; leziune cutanata eritematoasa rotund-ovalara de aproximativ 3 cm, cu modificari inflamatorii locale.

Analize de laborator: rezultate anexate.

Ecografie parti moi (18.06.2025; Dr. Voicu): Axilar de partea stanga: leziuni hipoecogene, rotund-ovare, cu dimensiuni cuprinse intre 5 mm si 38/26 mm, cea mai mare cu centrul hiperecogen, cu semnal Doppler prezent, corticala ingrosata- posibil adenopatii. Axilar de partea dreapta: leziuni hipoecogene, cu caractere similare, cu dimensiuni cuprinse intre 32/17 mm. Inghinal de partea dreapta: imagini limfoganglionare cu dimensiuni de 18/7 mm.

Consult pediatric (19.06.2025; Dr. Enache): Debut in urma cu o luna cu adenopatii axilare si inghinale de dimensiuni progresiv crescande. Clinic: Febril. Irascibil. Stare generala mediocra. Blocuri adenopatie axilare stangi de aprox. 5 cm, dure, fluctuente, hiperemice, axilare drepte de aproximativ 3 cm si inghinale de aprox. 1 cm. Cai respiratorii superioare libere. Murmur vezicular prezent bilateral. Nu varsa. Scaun normal. Abdomen suplu, depresibil la palpare. Fara redoare de ceafa. Recomandari: Evaluare hemato-oncologica.

Consult oncologie-hematologie pediatrica (19.06.2025; Dr. Dragostin): Afirmativ debut de aproximativ o luna cu adenopatii axilare si inghinale, cu dimensiuni in crestere progresiva, la care asociaza si febra. Clinic: examen dificil, copil agitat; febril, stare generala influentata; adenopatii axilare bilaterale, stangi mai mar decat cele drepte (aproximativ 5-6 cm, respective 3-4 cm), apparent mobile; tegumente intens hiperemice axilar stang. Adenopatii inghinale de aproximativ 1-2 cm. Fara